

LES ARTERES DE LA JAMBE ET DU PIED

PLAN

- I- Introduction**
- II- Anatomie Descriptive**
- 1-ORIGINE**
- 2-TRAJET, ET RAPPORTS**
- 3-TERMINAISON**
- 4- BRANCHES COLLATERALES**

Objectifs

- Connaitre la vascularisation du membre inférieur
- Connaitre les différents rapports qu'entretient chaque artère
- Connaitre les différentes branches collatérales de chaque artère

I. INTRODUCTION

La vascularisation de la jambe et du pied est assurée par les artères tibiales antérieure et postérieure et leurs branches

II. ANATOMIE DESCRIPTIVE

L'ARTERE TIBIALE ANTERIEURE

1) Origine

C'est une branche de bifurcation de l'artère poplitée, en regard de l'arcade tendineuse du soléaire

2) Trajet et rapports

Elle descend obliquement pour traverser l'espace interosseux vers l'avant.

Dans la loge antérieure de la jambe, elle descend verticalement, puis elle s'engage sous le rétinaculum des muscles extenseurs des orteils.

Dans son trajet l'artère est accompagnée par :

-2 veines satellites

-Le nerf fibulaire profond qui chemine en dehors puis en dedans d'elle, après l'avoir croisé au milieu de la jambe.

3) Terminaison

Elle se termine au bord inférieur du rétinaculum des muscles extenseurs, par l'artère dorsale du pied (pédieuse)

4) BRANCHES COLLATERALES

- * Artère circonflexe de la fibula
- * Artère recurrenente fibulaire antérieure

- * Artères musculaire
- * Artère recurrenente tibiale anterieure
- * Artères malleolaires mediale et laterale

L'ARTERE TIBIALE POSTERIEURE

1. Origine

C'est une branche de bifurcation de l'artère poplitée, en regard de l'arcade tendineuse du soléaire

2. Trajet et rapports

Elle est située dans la loge postérieure de la jambe, elle descend verticalement puis un peu vers le dehors en bas pour passer dans le sillon retro-malléolaire médial: Elle est située entre les tendons du long fléchisseur des orteils et du long fléchisseur de l'hallux.

Enfin elle passe dans le canal calcanéen ou elle se termine.

Dans son trajet, elle est accompagnée par ses deux veines satellites et le nerf tibial

3. Terminaison

Elle se termine dans la gouttière calcanéenne médiale

En donnant:

L'Artère Plantaire médiale

L'Artère Plantaire latérale

4. BRANCHES COLLATERALES

- Artère Récurrenente tibiale médiale
- Artère Fibulaire
- Rameau nourricier du tibia
- Rameaux musculaires
- Rameau communicant
- Artère Malléolaire postéro-médiale
- Rameaux calcanéens médiaux

LES ARTERES DU PIED

L'ARTERE DORSALE DU PIED

1- Origine

Elle fait suite à l'artère tibiale antérieure

2- Trajet

Située dans la face dorsale du pied, avec un axe longitudinal jusqu'à l'extrémité proximale du 1er espace inter-métatarsien

Elle est accompagnée par le nerf fibulaire profond.

3- Terminaison

Elle se termine en s'anastomosant avec la plantaire latérale

L'ARTERE PLANTAIRE LATÉRALE

1- Origine

Branche de bifurcation latérale de l'artère tibiale postérieure ,semble prolonger le trajet de l'artère tibiale postérieure.

2- Trajet

Elle passe du canal calcanéen vers les loges plantaires moyenne et latérale

Elle presente deux portions oblique puis transversale

3- Terminaison

Elle se termine en s'anastomosant avec l'artère dorsale du pied (pédieuse)

L'ARTERE PLANTAIRE MEDIALE

1- Origine

Branche de bifurcation médiale de l'artère tibiale postérieure ,son calibre est plus petit que la latérale

2- Trajet

Elle passe du canal calcanéen vers la loge plantaire médiale

3- Terminaison

Elle se termine en regard du 1er métatarsien en se divisant en deux branches terminales: médiale et latérale

- Références

2- HAMMOUDI SS. Le cours d'Anatomie, appareil locomoteur 1, membres inférieur. Auto édition.2004.

3- ROUVIERE H. Anatomie Humaine. Descriptive, topographique et fonctionnelle. Membres. 13ème Ed. Masson éd. Paris 2002:

Objectives

- To understand the vascularization of the lower limb
- To identify the anatomical relationships of each artery
- To recognize the collateral branches of each artery

I. Introduction

The arterial supply of the leg and foot is provided by the anterior and posterior tibial arteries and their branches.

II. Descriptive Anatomy

Anterior Tibial Artery

1. Origin

The anterior tibial artery arises from the bifurcation of the popliteal artery at the level of the tendinous arch of the soleus muscle.

2. Course and Relations

It descends obliquely to pass through the interosseous membrane to the anterior compartment of the leg.

Within the anterior compartment, it continues vertically and then passes beneath the extensor retinaculum.

Along its course, it is accompanied by:

- two venae comitantes (satellite veins)
- the deep fibular (peroneal) nerve, which initially lies lateral to the artery and then crosses to its medial side at the mid-leg

3. Termination

It terminates at the inferior border of the extensor retinaculum as the **dorsalis pedis artery**.

4. Collateral Branches

- Circumflex fibular artery
- Anterior fibular recurrent artery
- Muscular branches
- Anterior tibial recurrent artery
- Medial and lateral malleolar arteries

Posterior Tibial Artery

1. Origin

The posterior tibial artery is a terminal branch of the popliteal artery at the level of the tendinous arch of the soleus muscle.

2. Course and Relations

It lies in the posterior compartment of the leg, descending vertically and slightly laterally toward the medial malleolus.

It passes through the medial retromalleolar groove, between the tendons of:

- flexor digitorum longus

- flexor hallucis longus
It then enters the tarsal tunnel (calcaneal canal), where it terminates.
Along its course, it is accompanied by:
- two venae comitantes
- the tibial nerve

3. Termination

It terminates in the medial calcaneal region by dividing into:

- the medial plantar artery
- the lateral plantar artery

4. Collateral Branches

- Medial tibial recurrent artery
- Fibular (peroneal) artery
- Nutrient artery of the tibia
- Muscular branches
- Communicating branch
- Posterior medial malleolar artery
- Medial calcaneal branches

Arteries of the Foot

Dorsalis Pedis Artery

1. Origin

Continuation of the anterior tibial artery.

2. Course

Runs along the dorsum of the foot in a longitudinal axis toward the proximal end of the first intermetatarsal space.

It is accompanied by the deep fibular nerve.

3. Termination

Terminates by anastomosing with the lateral plantar artery.

Lateral Plantar Artery

1. Origin

Larger terminal branch of the posterior tibial artery, appearing as its continuation.

2. Course

Passes from the tarsal tunnel into the middle and lateral plantar compartments.

It has an oblique course followed by a transverse course.

3. Termination

Terminates by anastomosing with the dorsalis pedis artery, forming the plantar arterial arch.

Medial Plantar Artery

1. Origin

Smaller terminal branch of the posterior tibial artery.

2. Course

Runs from the tarsal tunnel into the medial plantar compartment.

3. Termination

Terminates near the first metatarsal by dividing into medial and lateral terminal branches.

TERMINAISON DE L'ARTERE TIBIALE POSTERIEURE

ARTERES DU MEMBRE INFERIEUR (JAMBE)

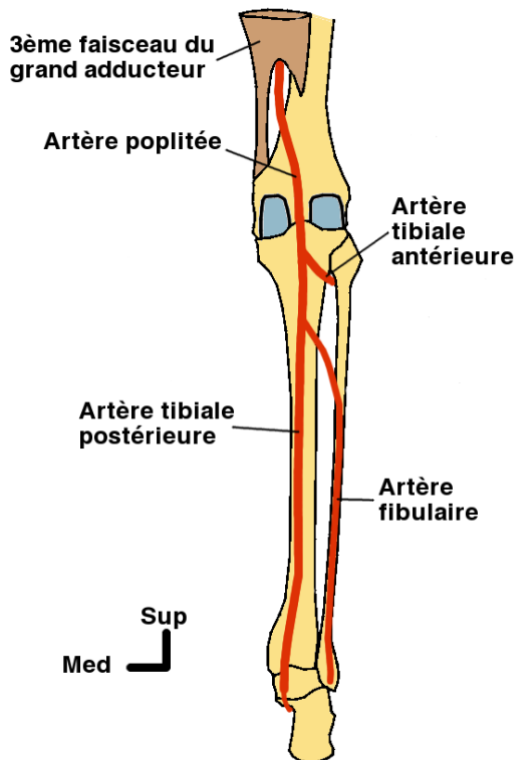

Schéma by www.cours-anatomie.net

Artère tibiale postérieure

Artère plantaire médiale

Artère plantaire latérale

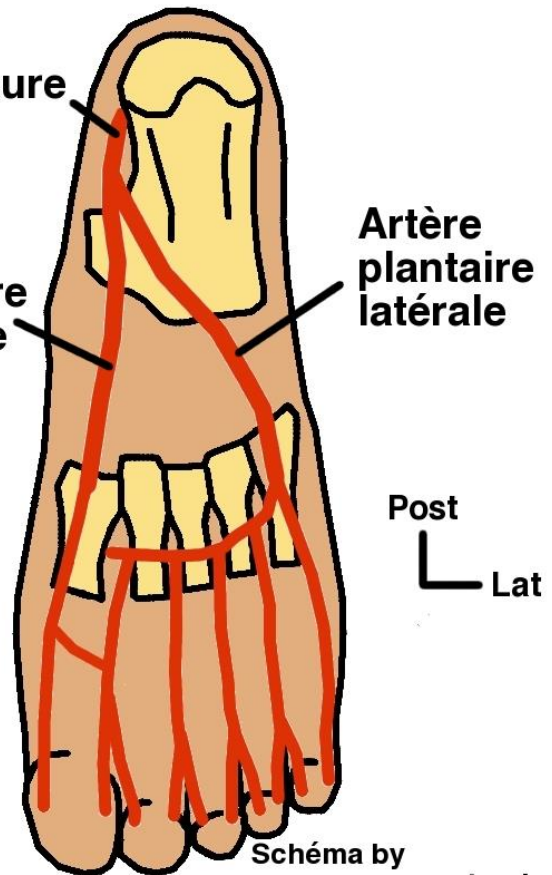

Schéma by
www.cours-anatomie.net